

*Cabinet vétérinaire***Sébastien Mirkovic**

L'Ormaie

42210 Saint-Cyr les vignes

Tel 04 77 27 04 27

sebastien.mirkovic@me.com

http://sebastienmirkovic.com

**Infos étude**

ID patient	250269590731604	N° d'accès	LOOF 2022.43171
Nom patient	Bardou Tea time	Poids	
Sexe	F	Date de naissance	04/04/2022
Commentaire patient	British shorthair	Âge	1
Date	24/10/2023	Opérateur	

**Renseignements cliniques**

Dépistage CMH

**Conclusions**

L'épaisseur du SIV et de la paroi du ventricule gauche sont dans la limite supérieure des valeurs usuelles (6 mm), et la paroi du ventricule gauche est discrètement hyperéchogène, à reconstrôler d'ici 1 an

**Mesures VG et VD (TM)****Valve aortique****Valve pulmonaire****Mesures 2D****Valve mitrale****Valve tricuspide**



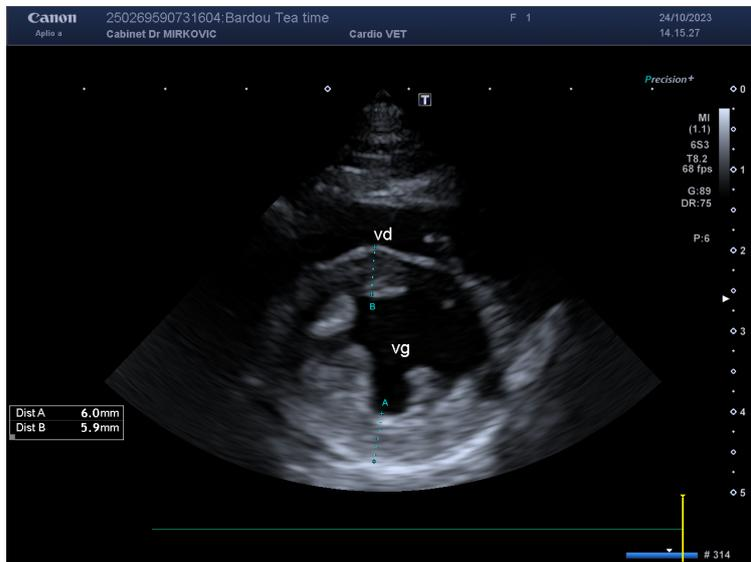

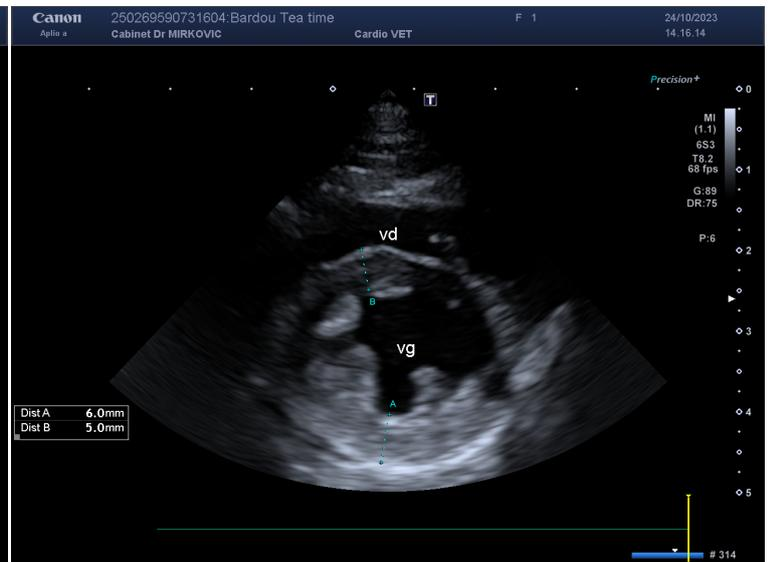

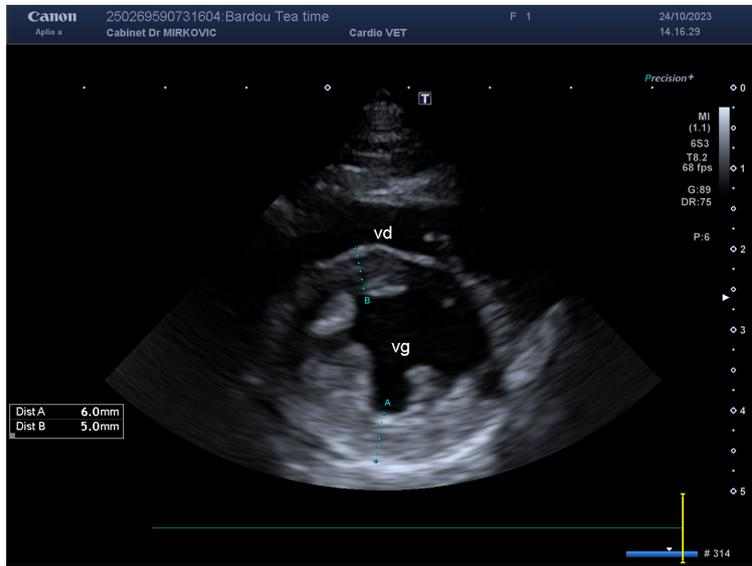

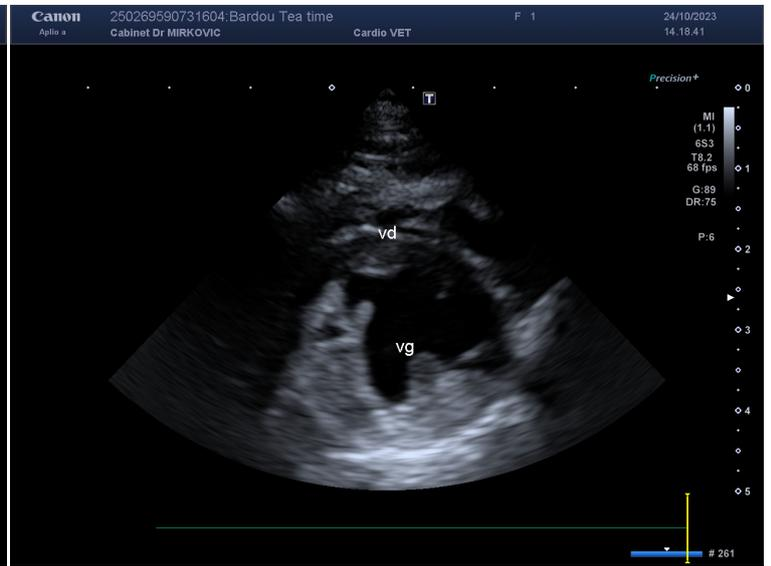

Echographe Canon Aplio a - Mis en service en janvier 2020